



# Laser in stomatologie

Caz 1pacient cu sintrom

# Protezare provizorie uzura/ gingii sensibile/alungirea coroanei clinice







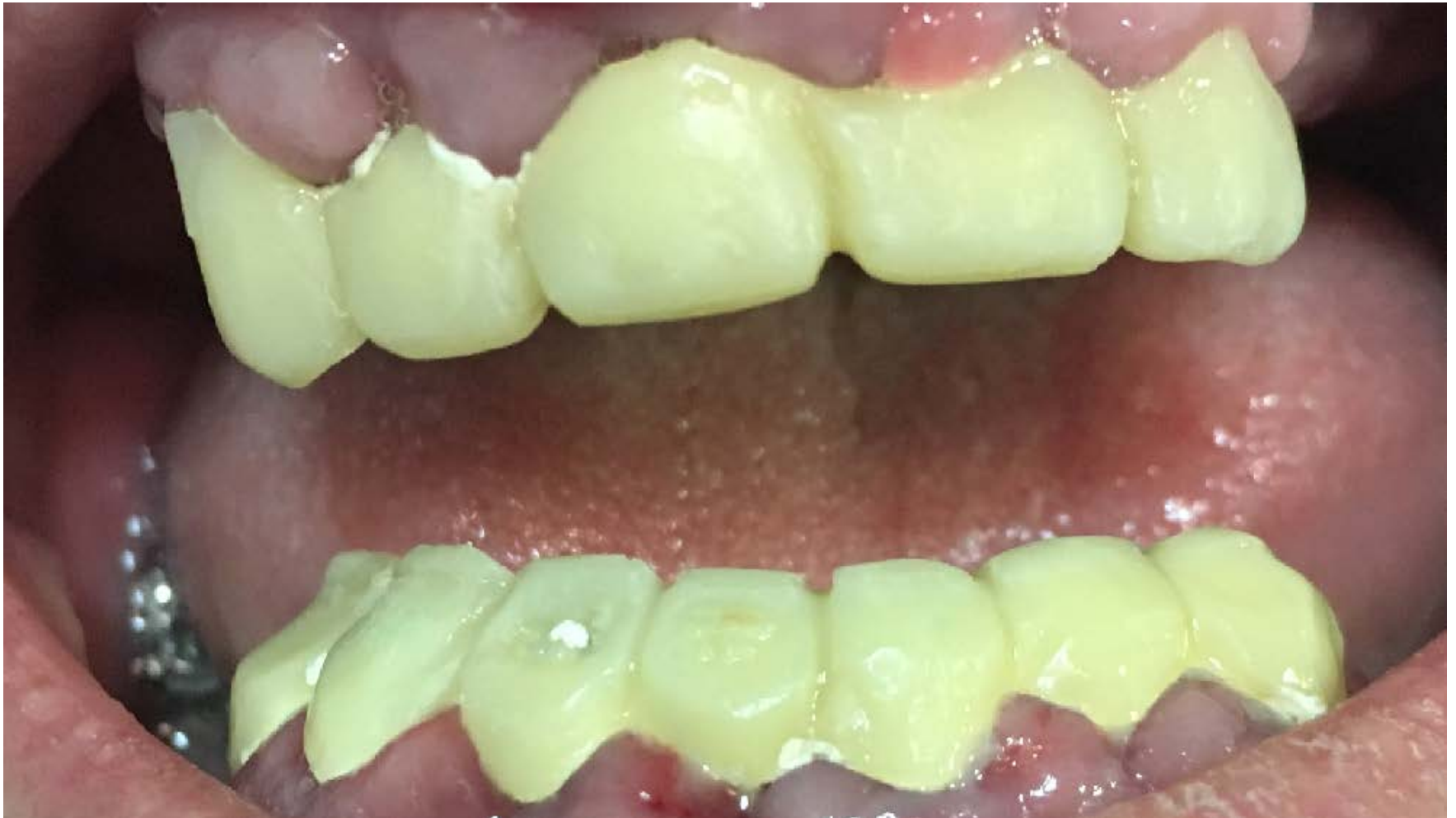

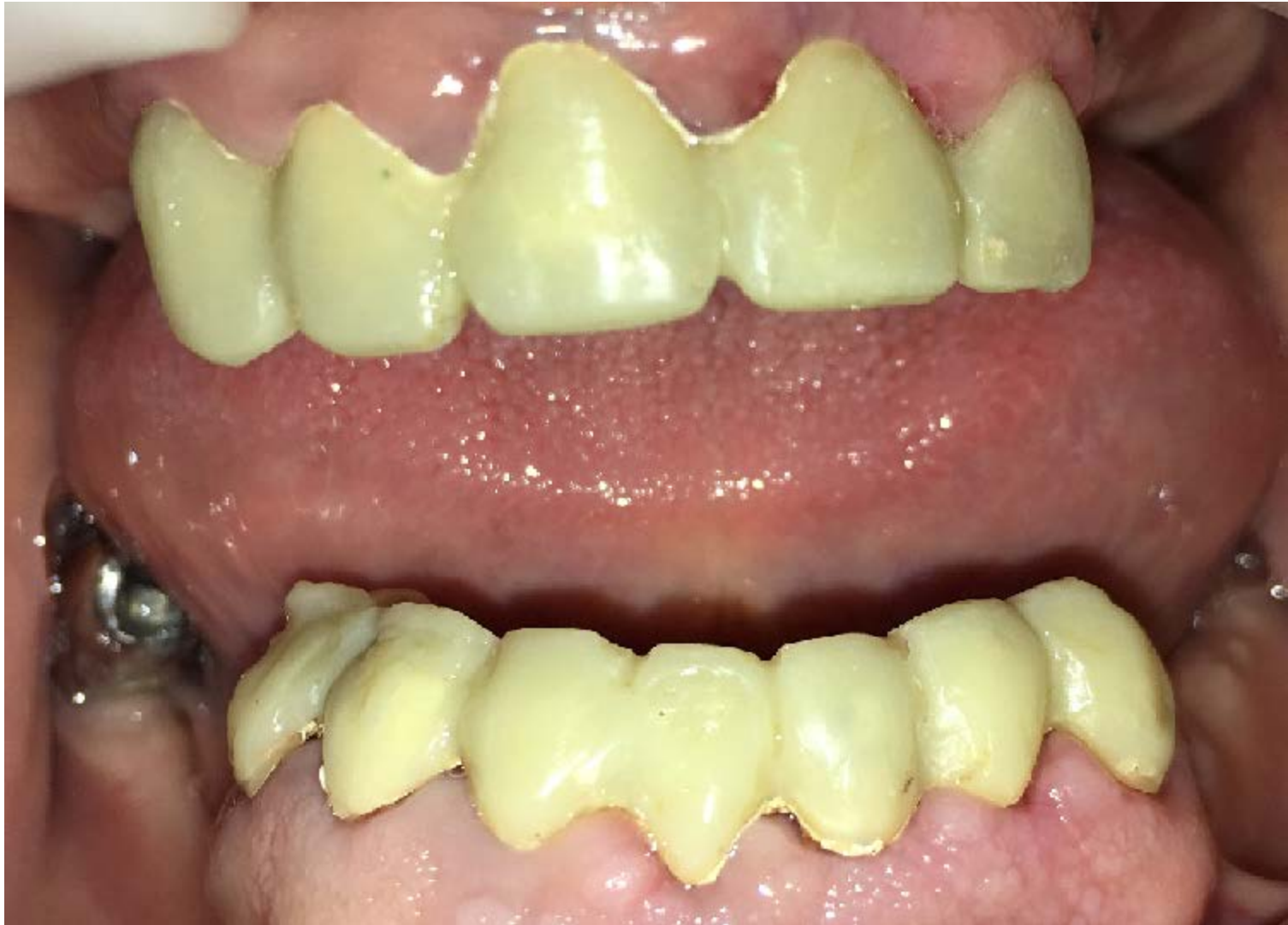

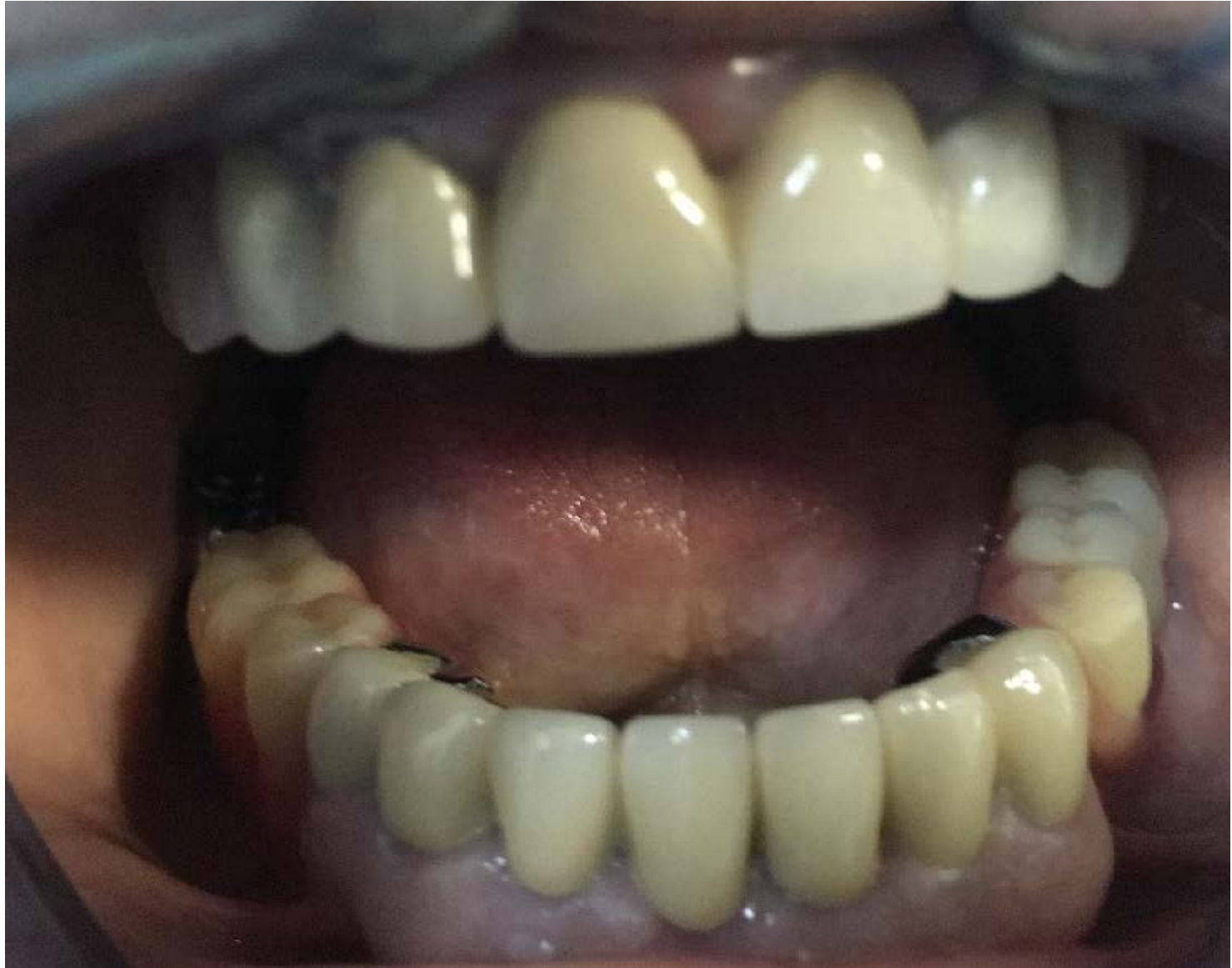

Inainte si dupa

